

COLPOSCOPIA:

**A
IMPORTÂNCIA
DA
CITOLOGIA**



Dra. Flávia Menezes

COLPOSCOPISTA

“Não é apenas uma lâmina,
é uma vida, é o amor de alguém”



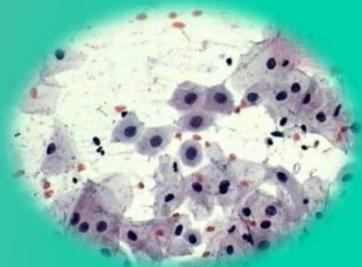

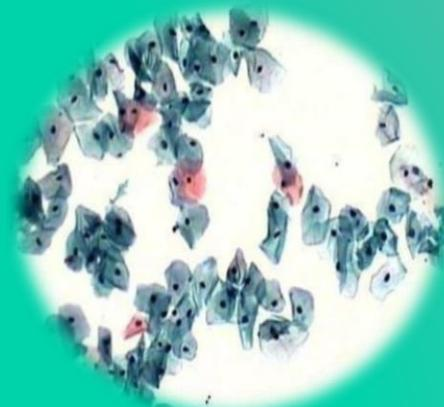

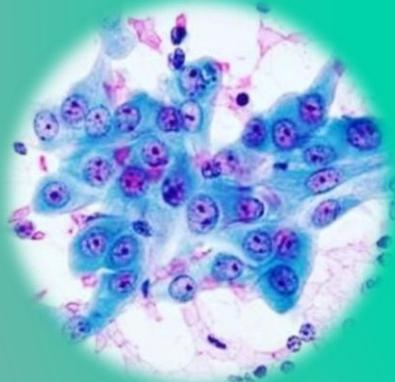

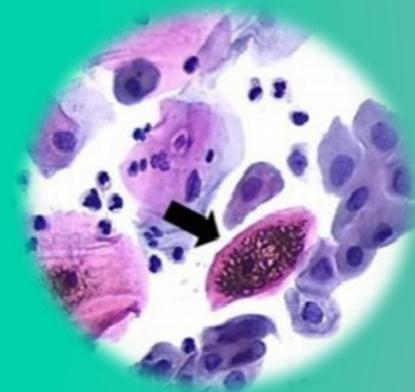

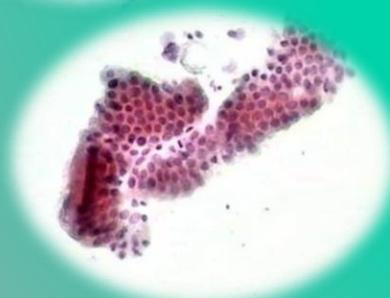

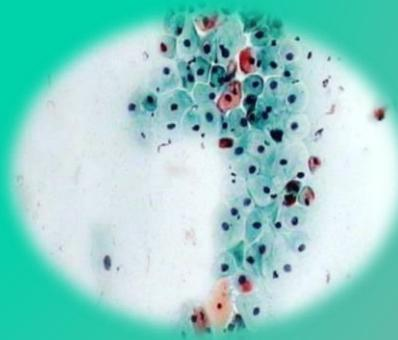

VOCÊ

CITOTECNOLOGISTA

Tem papel fundamental no controle do câncer de colo do útero.

**“Se eu vi mais longe,
foi por estar de pé sobre ombros de gigantes”**

Isaac Newton



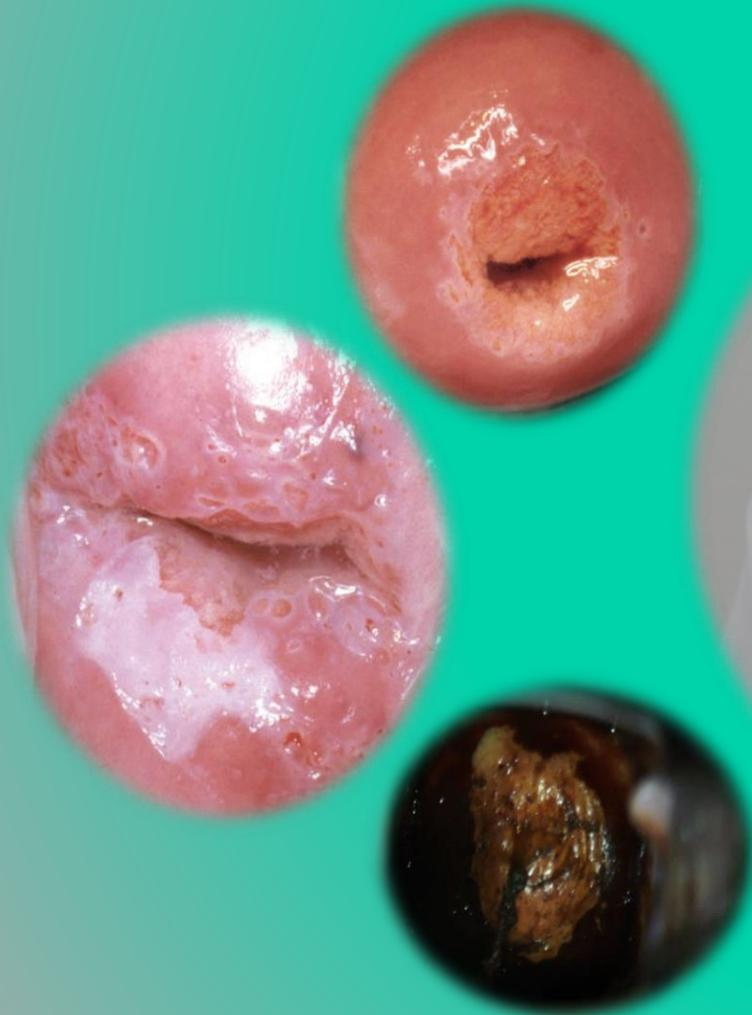

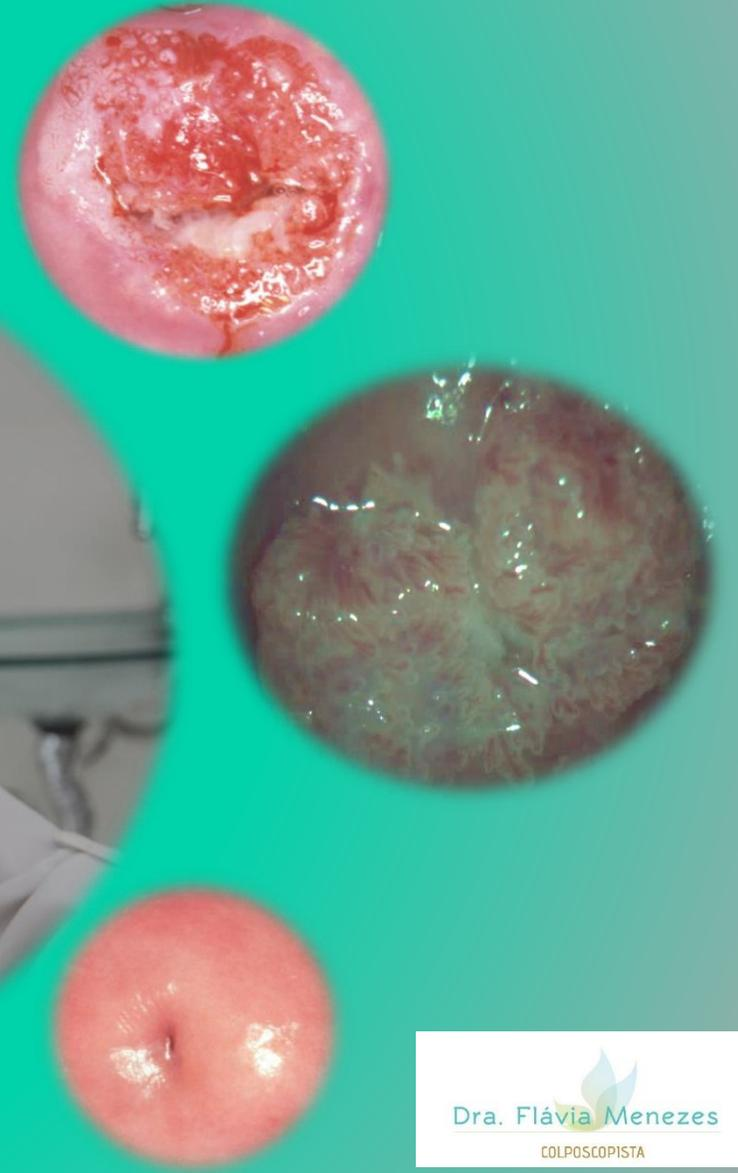

ECTOPIA COM METAPLASIA ESCAMOSA



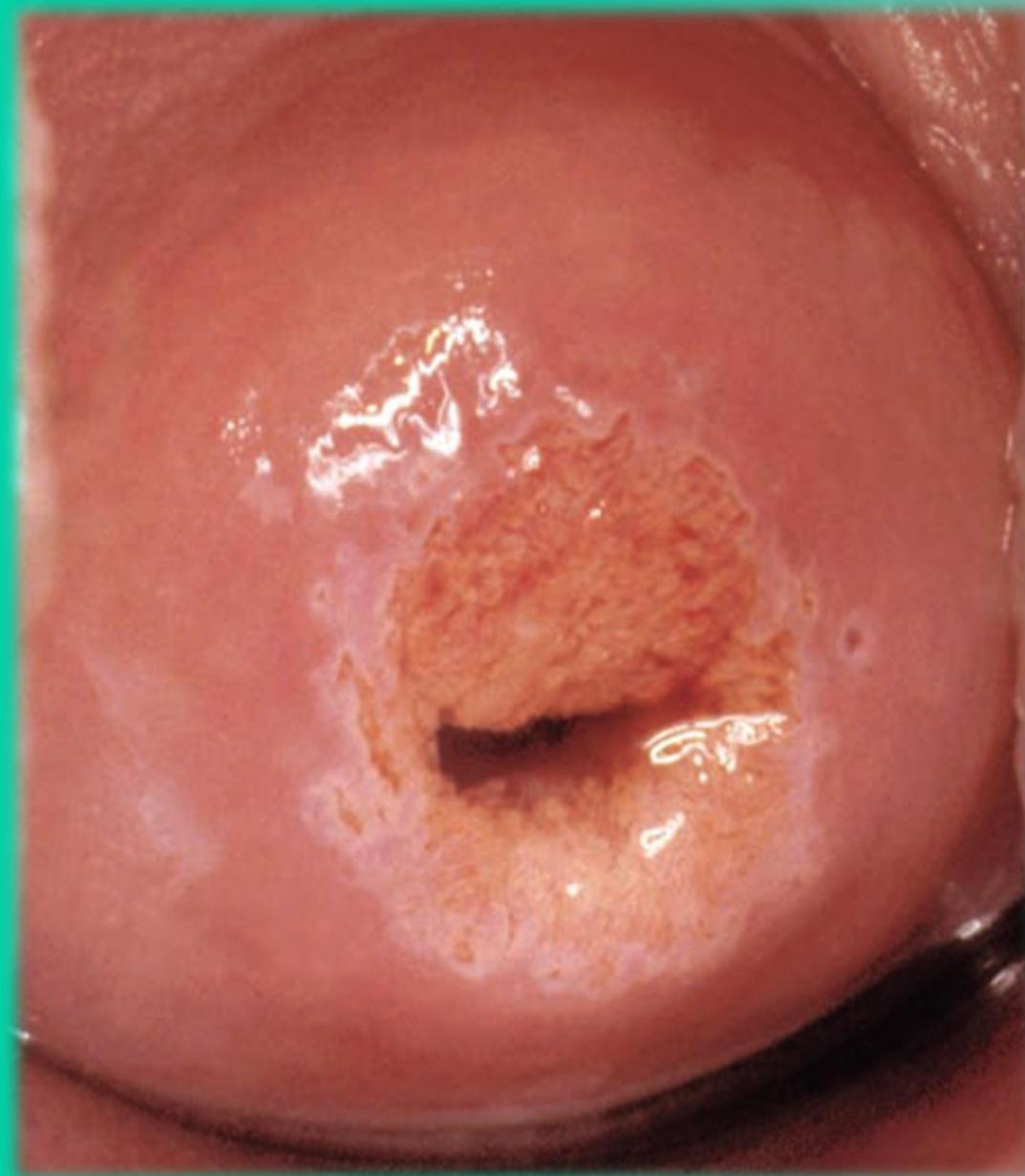

METAPLASIA ESCAMOSA



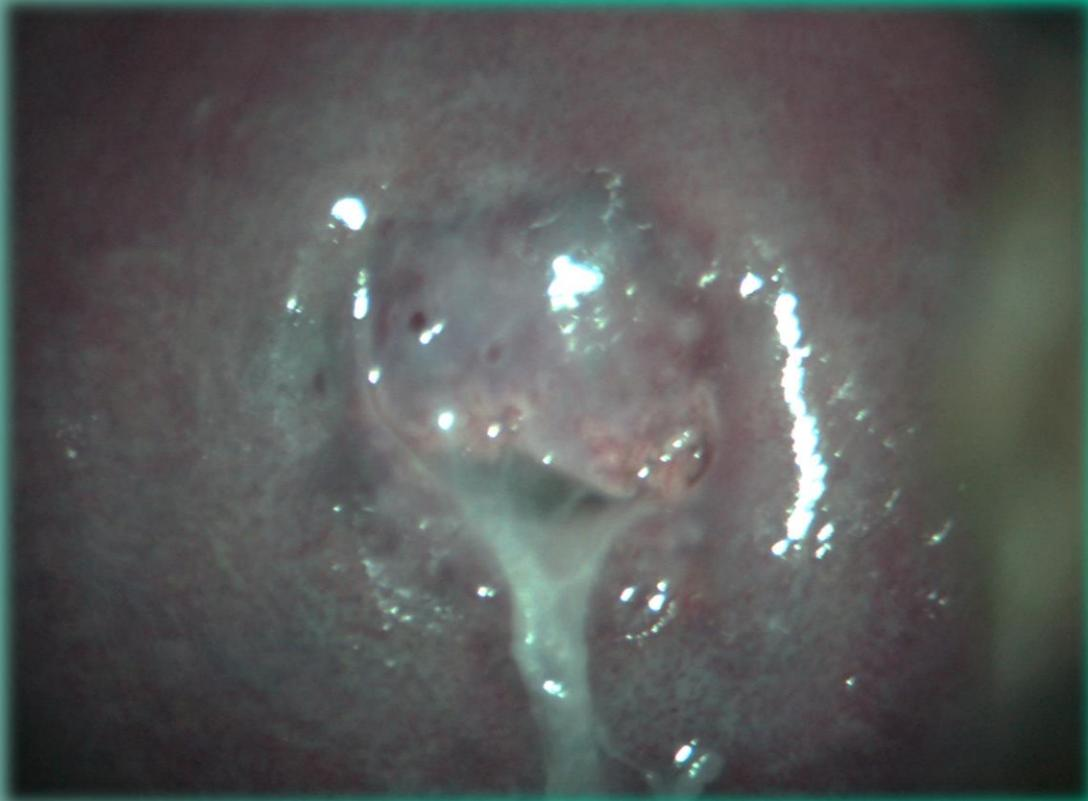

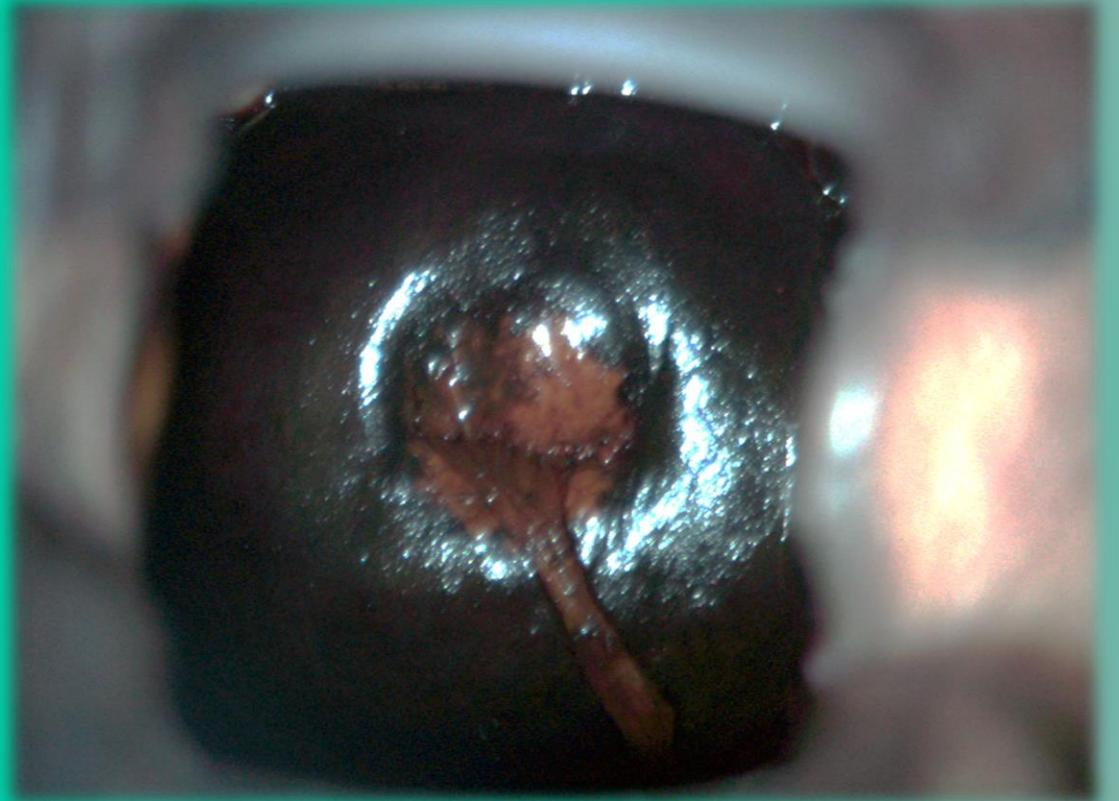

NEOPLASIA INTRAEPITELIAL DE BAIXO GRAU



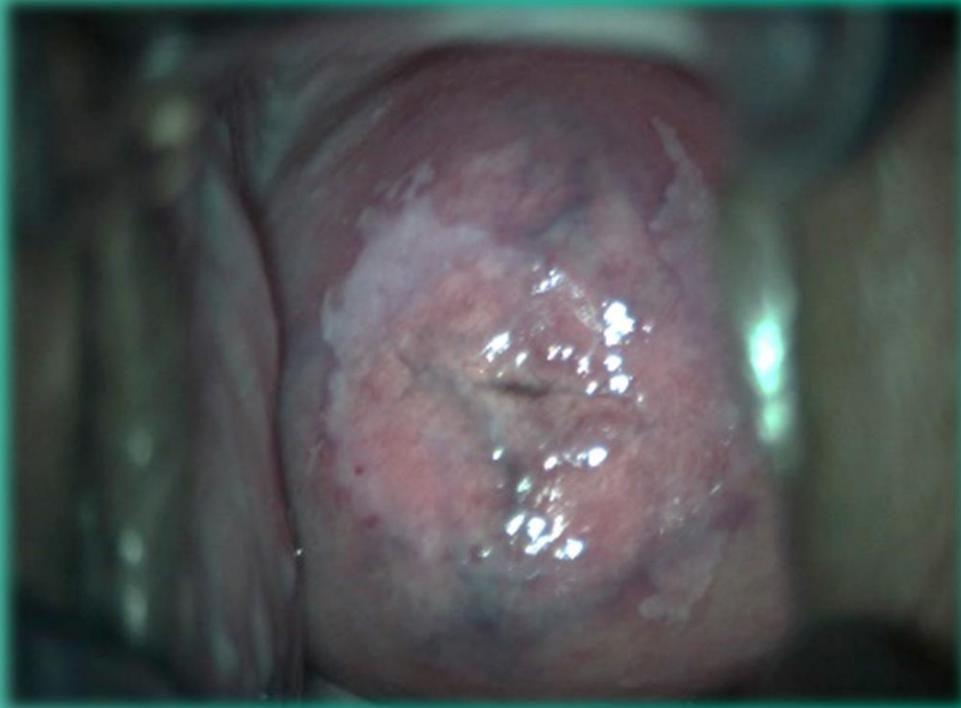

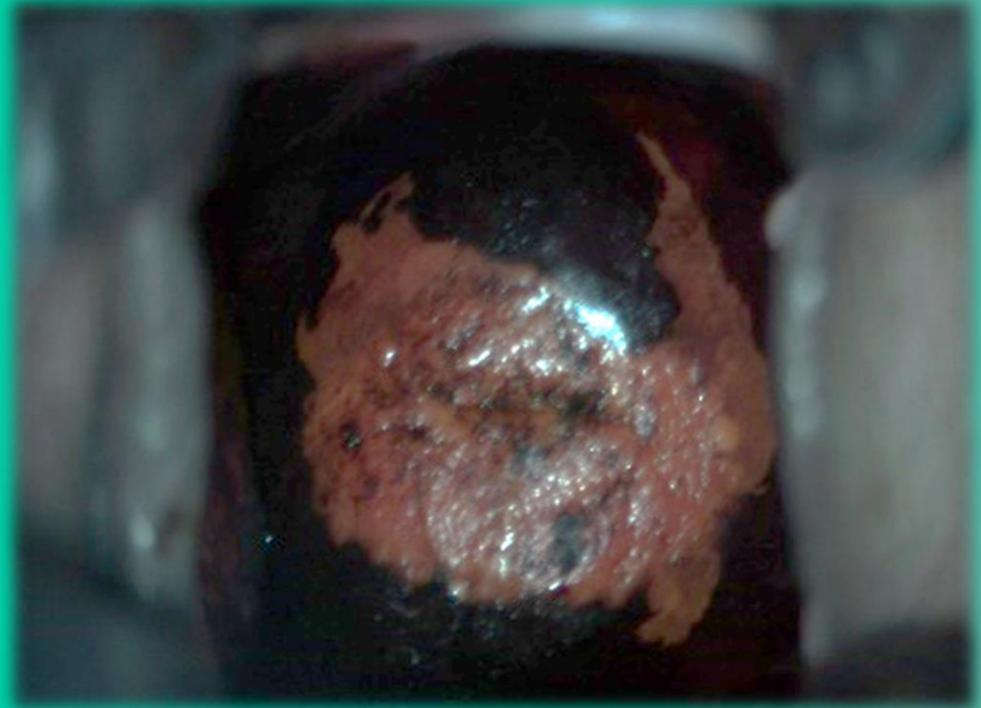

NEOPLASIA INTRAEPITELIAL DE ALTO GRAU



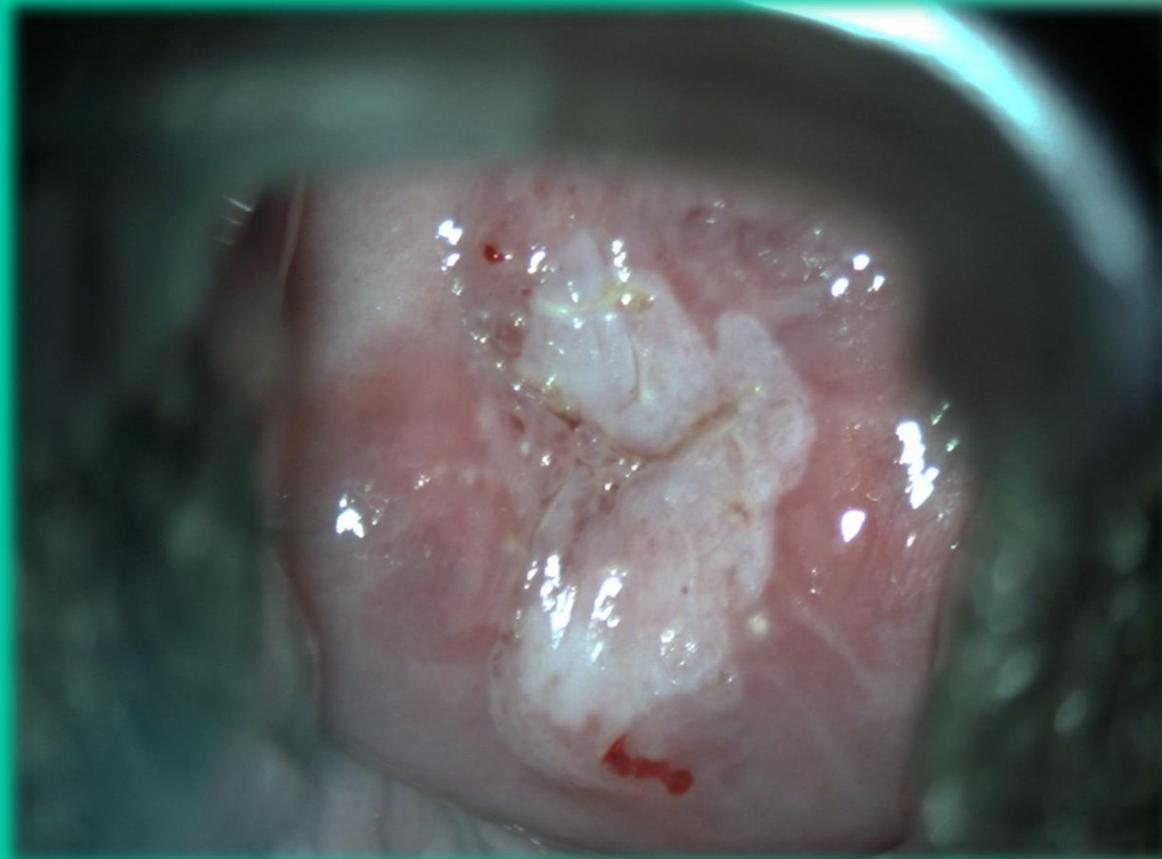

**PROGRAMA DE CORRELAÇÃO ENTRE
CITOLOGIA - HISTOLOGIA – COLPOSCOPIA**



PREVENIR DANOS AO PACIENTE



VALOR EDUCACIONAL



MODELO NÃO PUNITIVO

C.A.R. 43 anos 4 de MAIO /2018

NIC 1 desde 2014

Citologia (ABRIL/2018): HSIL



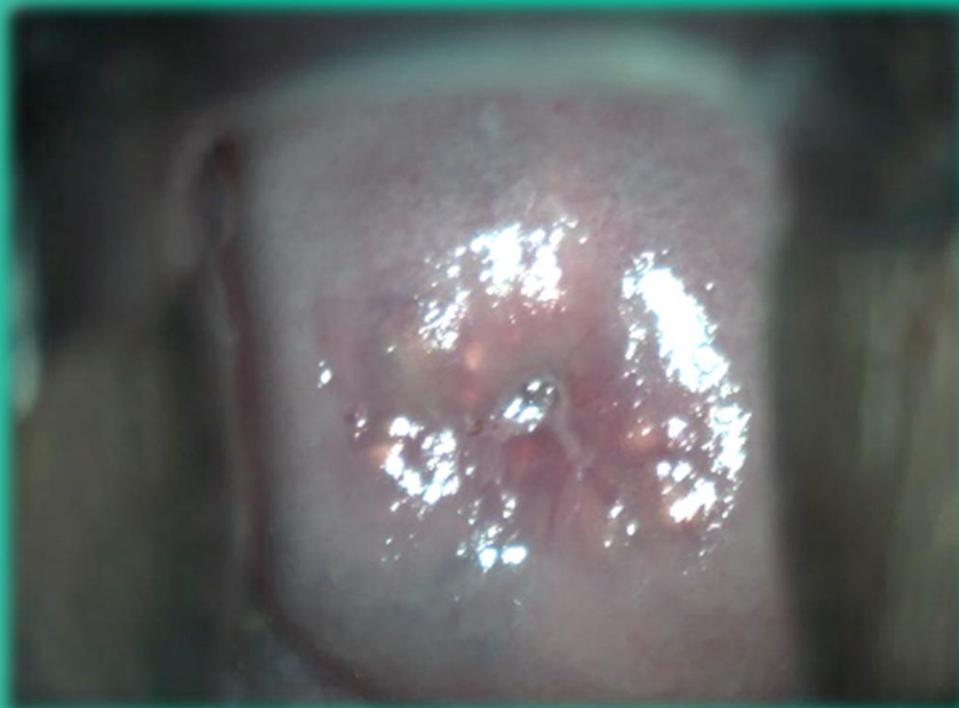

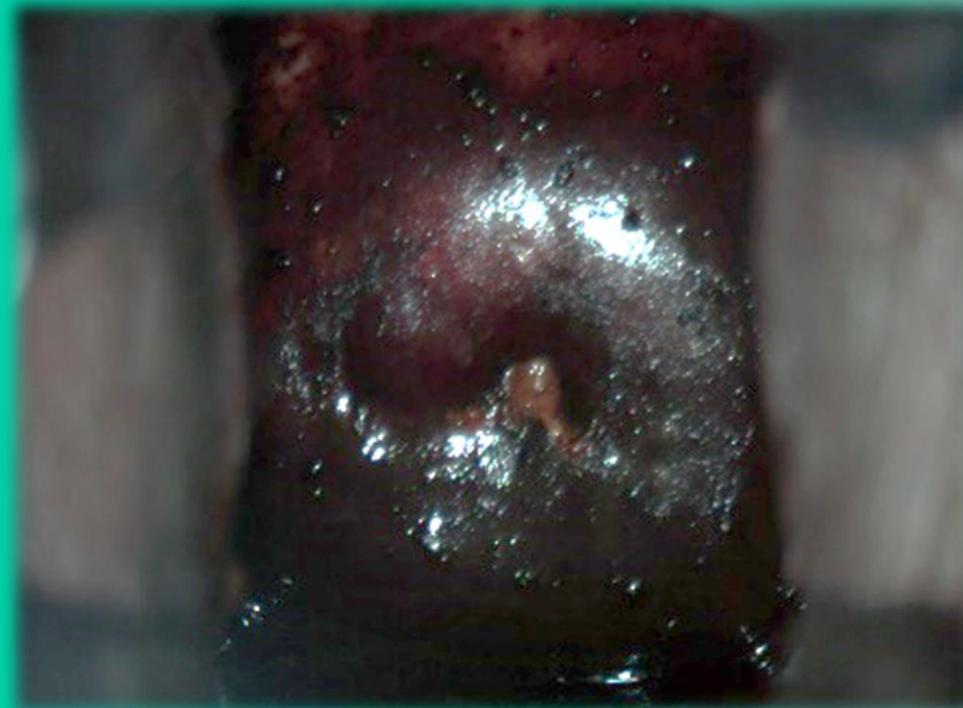

Colposcopia: normal com JEC NÃO visível

CONE (9/5/2018): NIC 3, MARGENS LIVRES.

VOCÊS

CITOTECNOLOGISTAS

Foram os MEUS OLHOS !!!!

F.S.N. 59 anos JULHO /2018

Citologia (MAIO/2018): HSIL



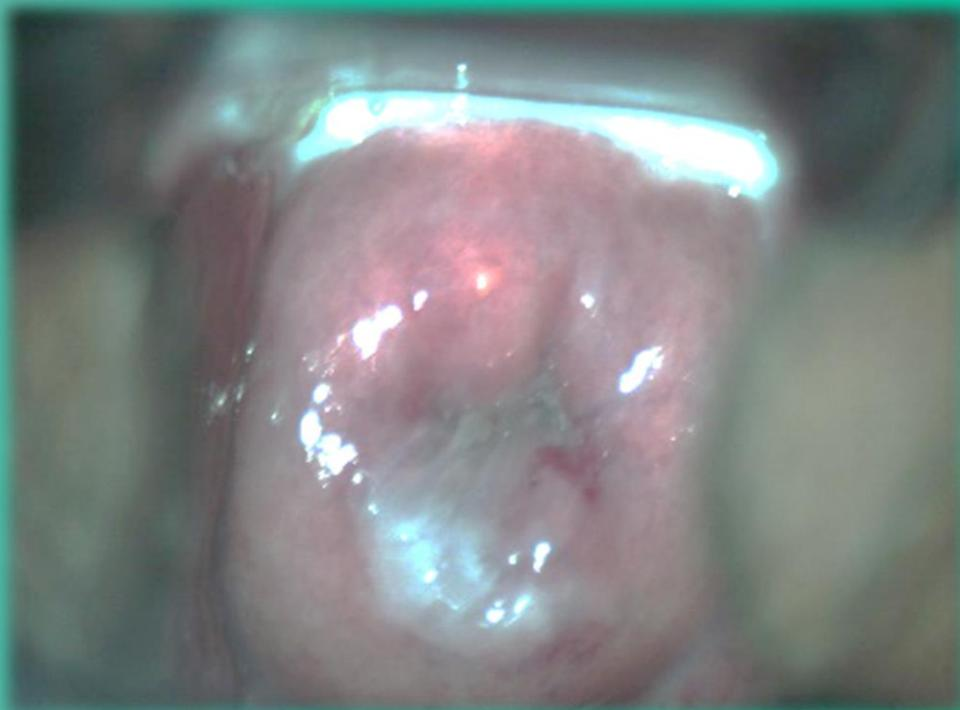

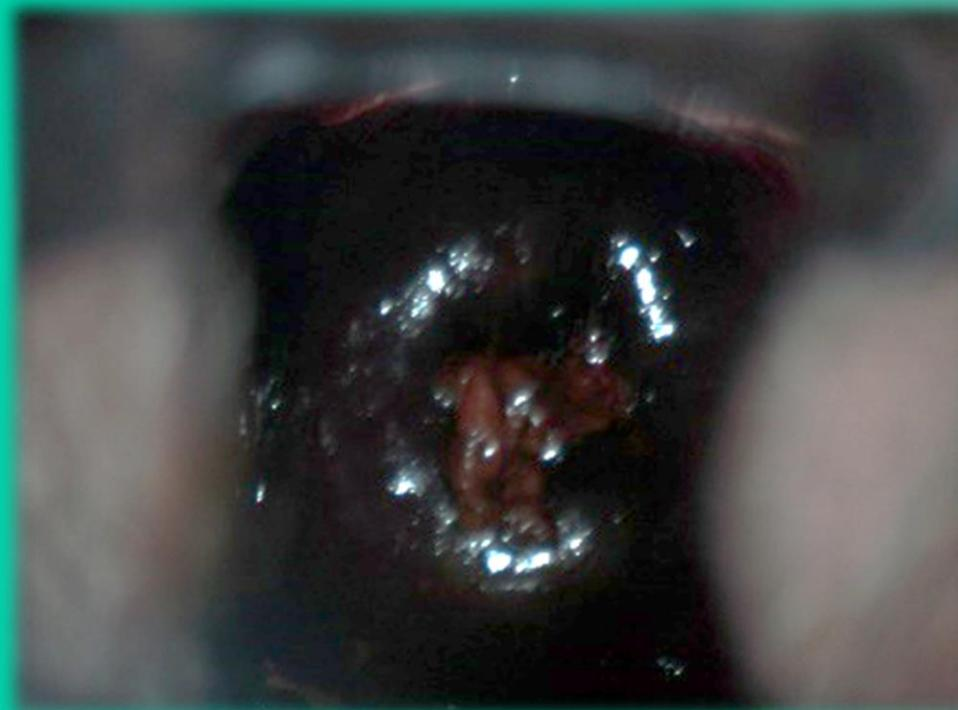

Colposcopia: normal com JEC NÃO visível

Coleta citologia de endocérvice - Citologia: HSIL

Cone (22/9/2018): NIC 3, MARGENS LIVRES.

VOCÊS

CITOTECNOLOGISTAS

Foram os MEUS OLHOS !!!!

Programas de qualidade precisam ser estabelecidos em um **ambiente seguro** que incentive os profissionais a reconhecer e relatar falhas e produzir **AÇÕES CORRETIVAS.**

J.L.L. 40 anos

Citologia: ASC-US

JULHO /2014

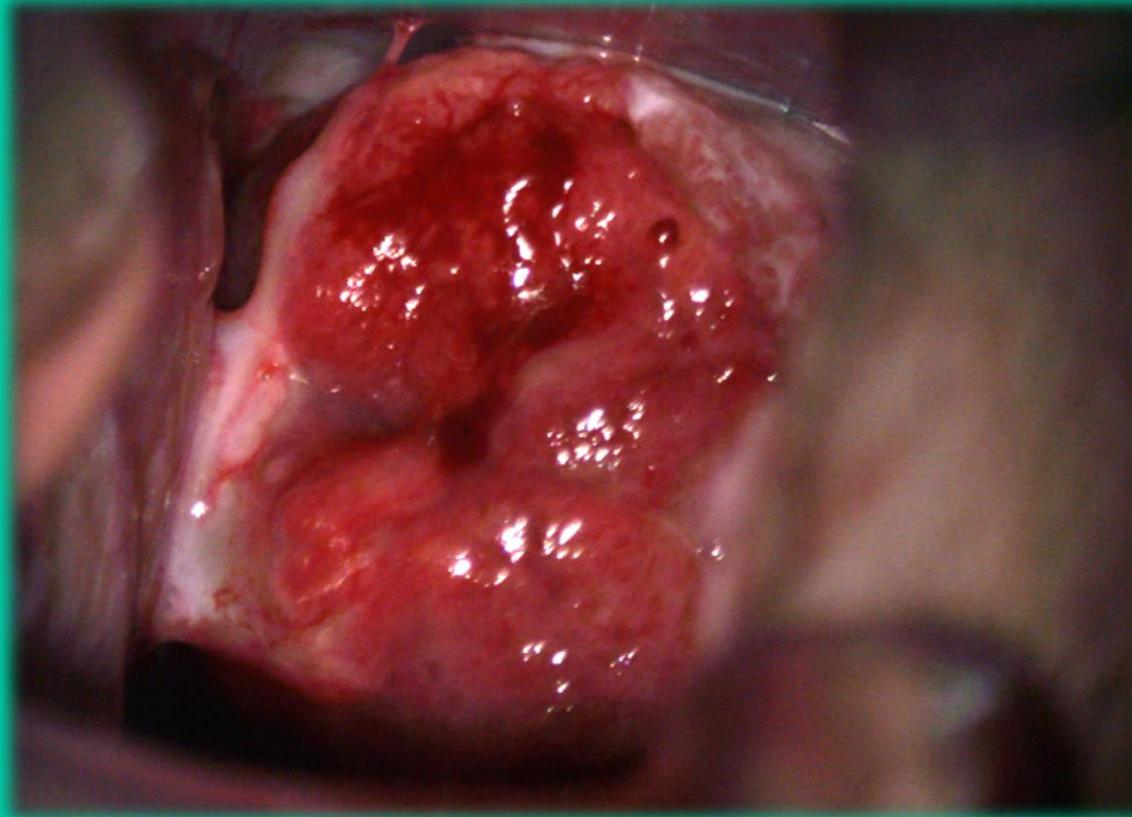

Colposcopia: inadequada

Biópsia com saca-bocado: **HIPERPLASIA GLANDULAR, SEM ATIPIAS**

J.L.L. 42 anos
Sinusiorragia

MAIO /2016



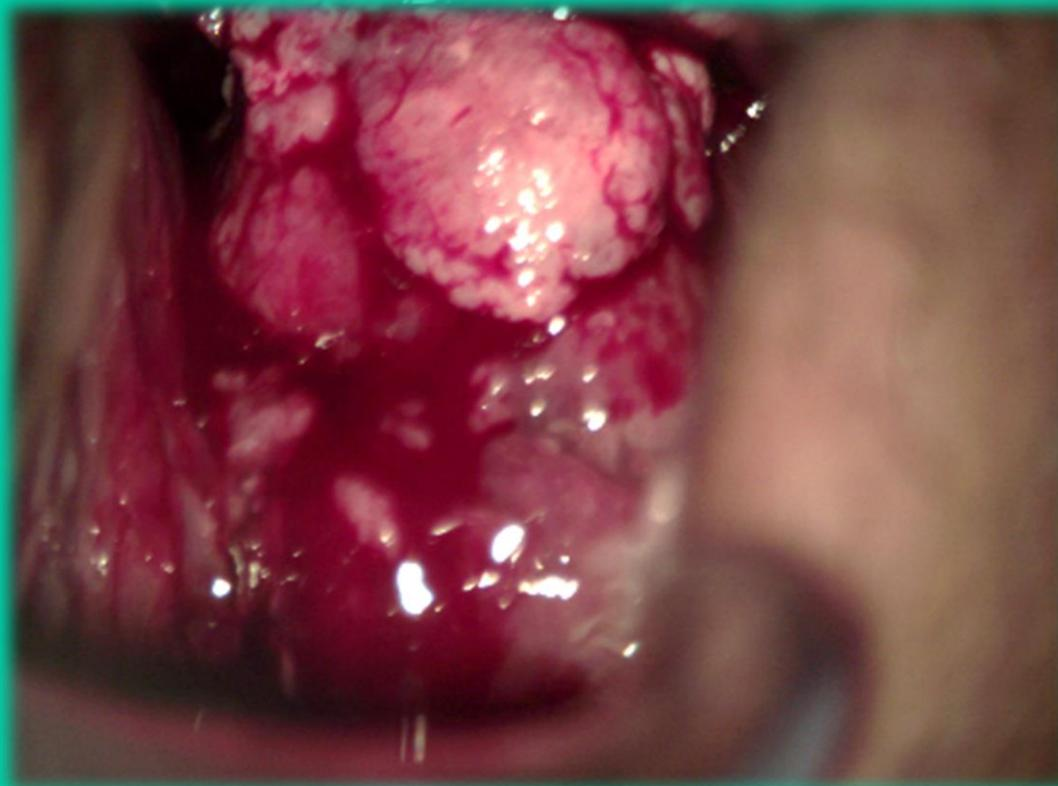

Colposcopia: Carcinoma de colo ????

Biópsia com saca-bocado: **HIPERPLASIA GLANDULAR, SEM ATIPIAS**

Cone: **CARCINOMA POUCO DIFERENCIADO**

O NÚMERO DE BIÓPSIAS ??????

O TAMANHO DA BIÓPSIA?????

**A SENSIBILIDADE DE UMA ÚNICA BIÓPSIA É DE
APROXIMADAMENTE 52% .**

M.P.B. 34 anos DEZEMBRO /2017

Citologia: HSIL



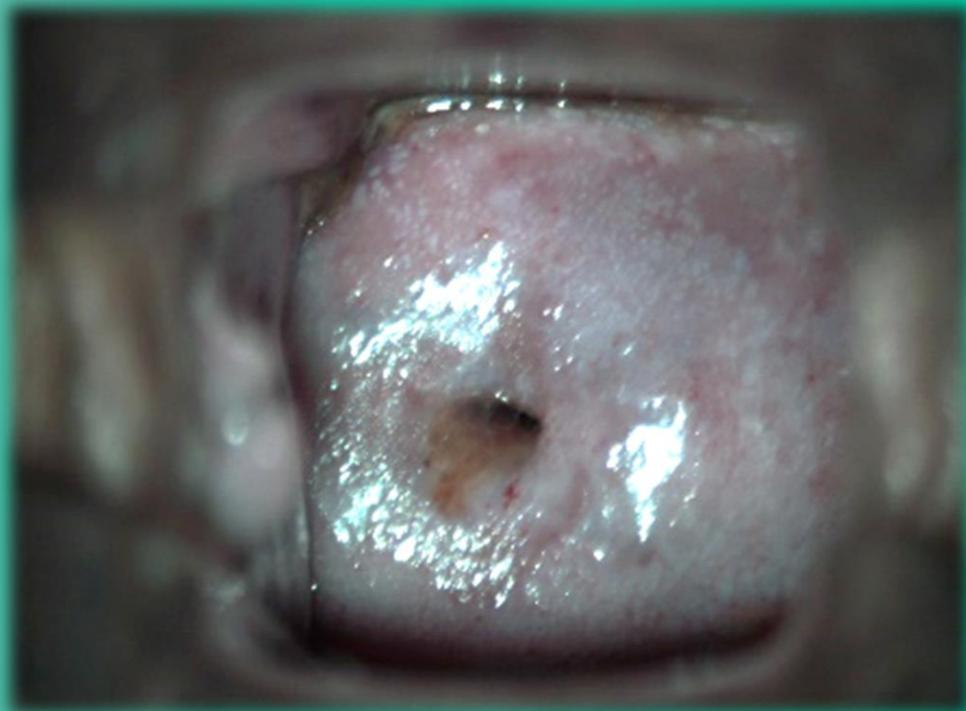

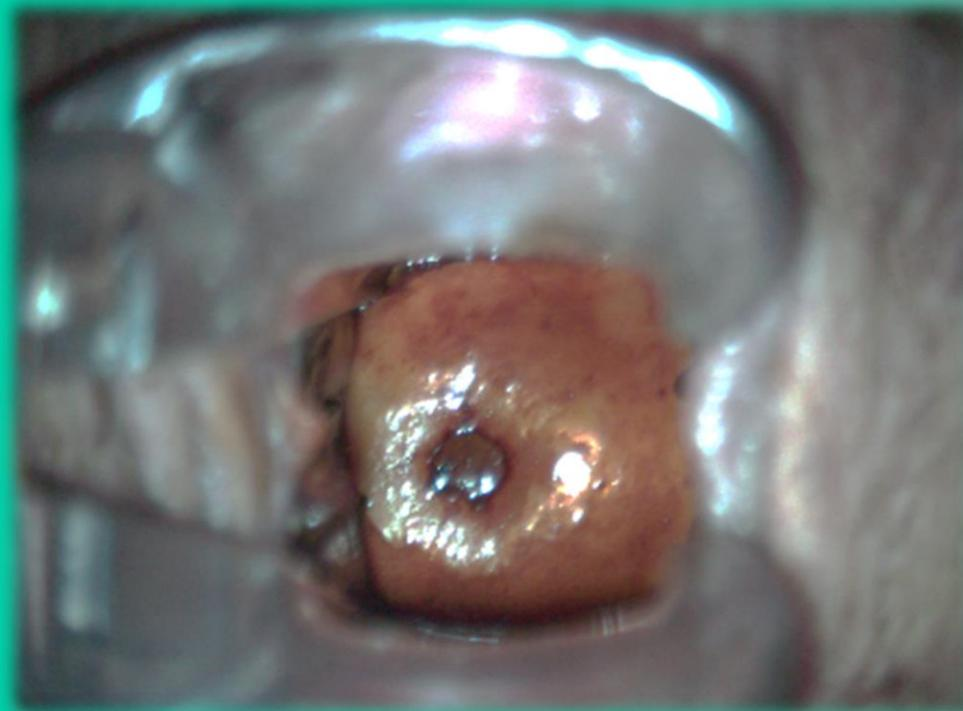

Colposcopia: Mosaico fino ocupando os 4 quadrantes

Biópsia com saca-bocado: NIC 3

EZT (26/4/2017): 2,5 X 1,5 X 0,7CM – NIC 3, MARGENS LIVRES.

M.P.B. 35 anos MAIO /2017

EZT (26/4/2017): 2,5 X 1,5 X 0,7CM – NIC 3, MARGENS LIVRES.



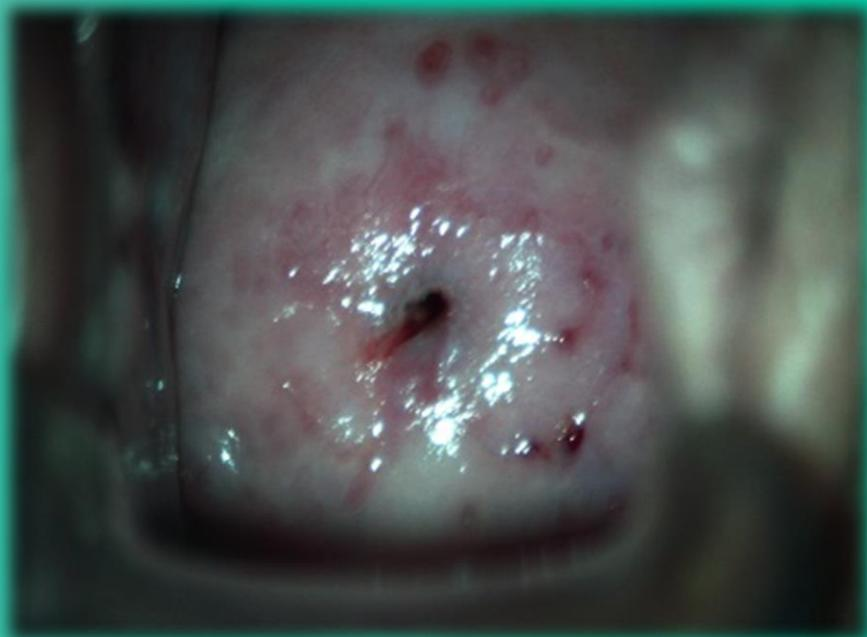

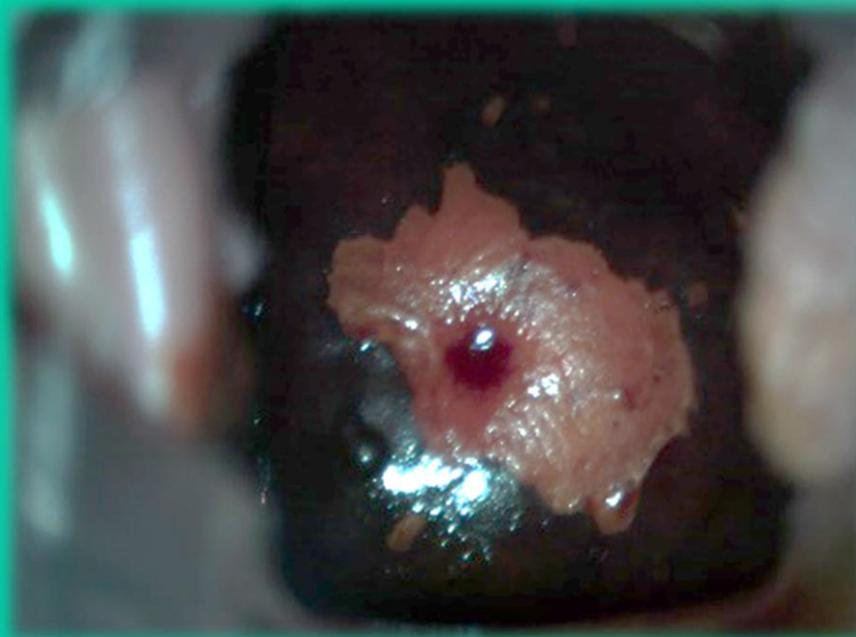

Colposcopia: Mosaico fino margeando a JEC

Biópsia com saca-bocado: NIC 2

Citologia: ASC-H

**EZT (21/2/2018): NIC 2, LIMITE ECTCERVICAL COM ÁREA FOCAL DE LSIL.
LIMITES ESTROMAL E ENDOCERVICAL LIVRES.**

M.P.B. 36 anos

AGOSTO /2018

EZT (26/4/2017): 2,5 X 1,5 X 0,7CM – NIC 3, MARGENS LIVRES.

**EZT (21/2/2018): NIC 2, LIMITE ECTCERVICAL COM ÁREA FOCAL DE LSIL.
LIMITES ESTROMAL E ENDOCERVICAL LIVRES.**



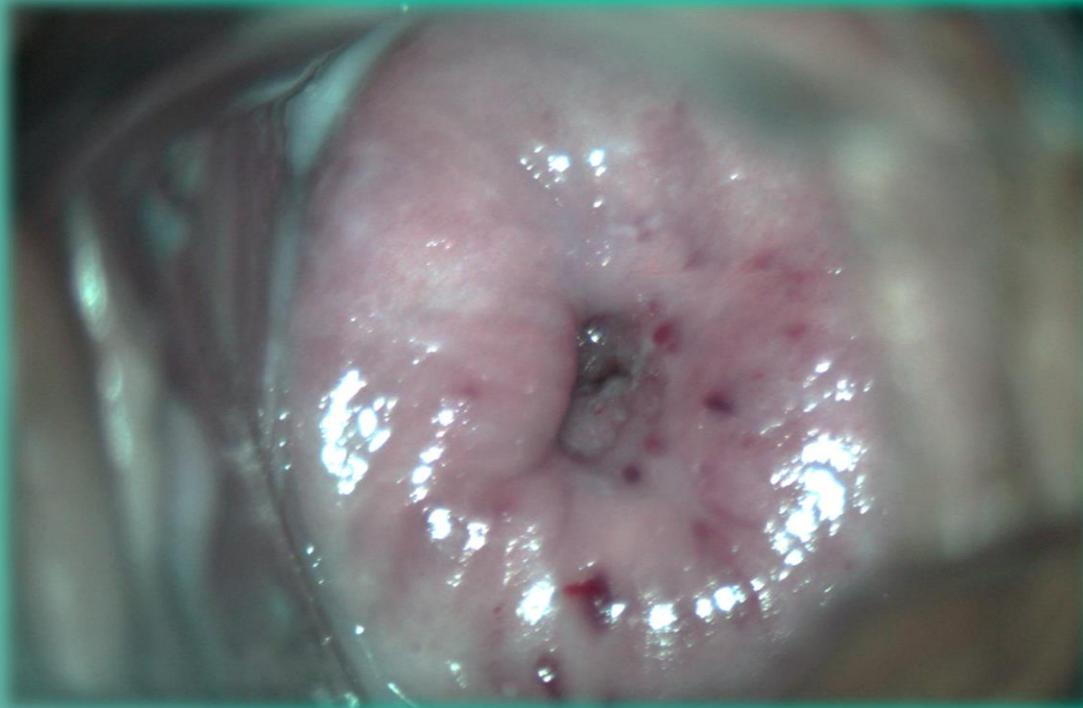

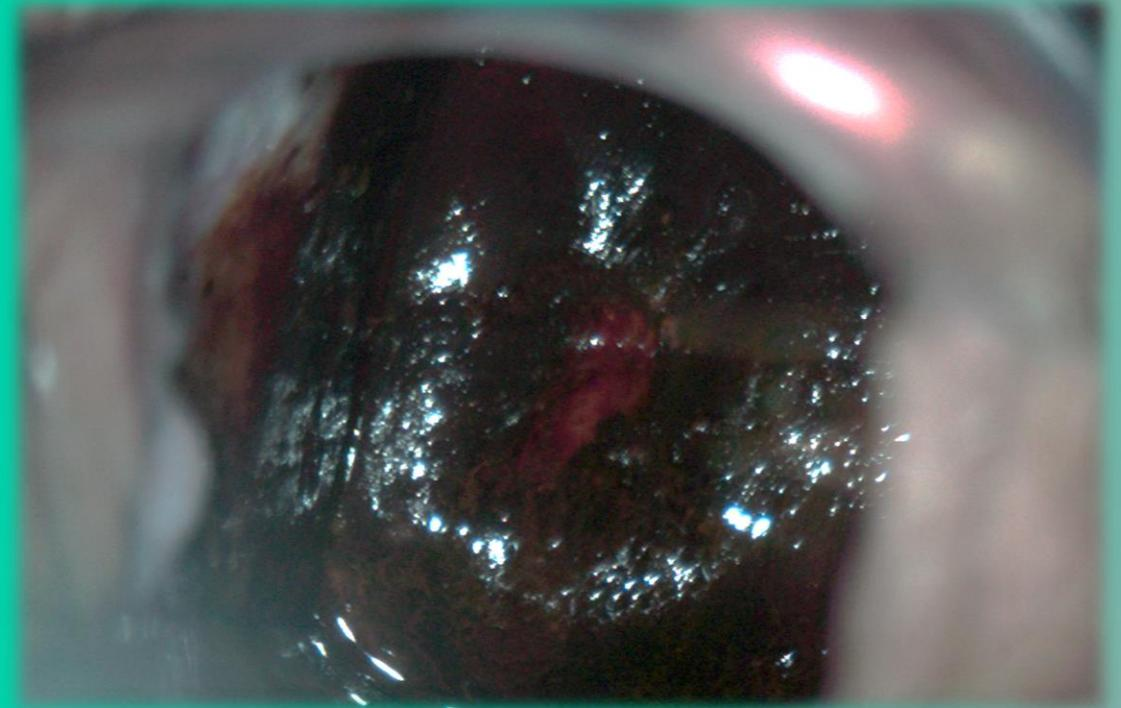

Colposcopia: NORMAL

Citologia: SEM ATIPIAS

PCR HPV AR: INDETECTÁVEL ..

M.C.C. 43 anos

AGOSTO /2017

Citologia: Carcinoma Escamoso Invasivo



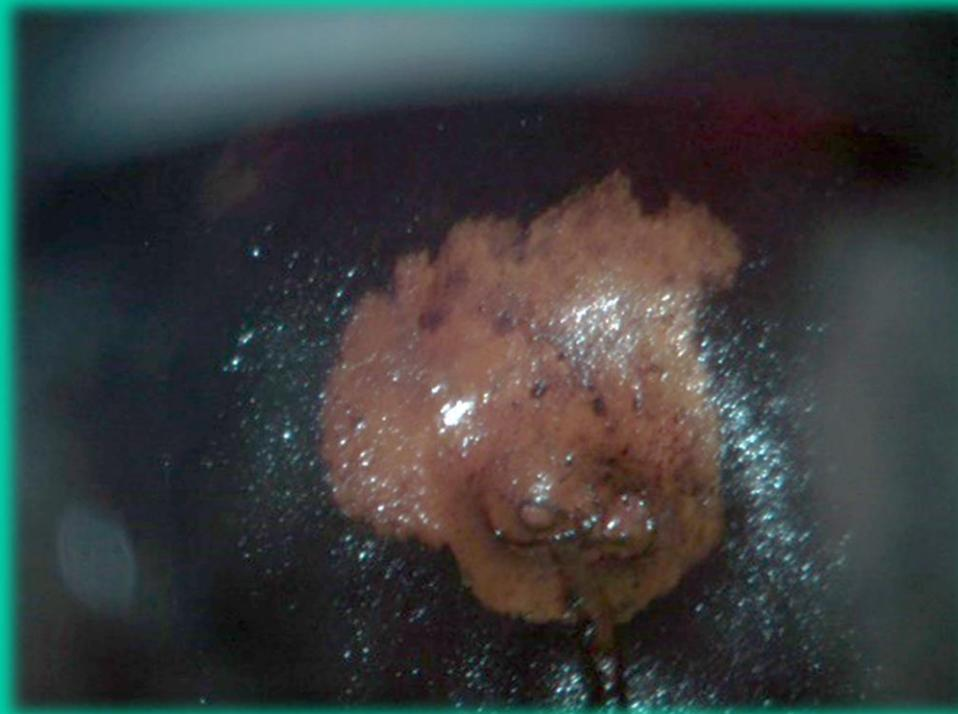

Colposcopia: Epitélio acetobranco denso, bordas regulares, adentrando o canal.

Histopatológico: NIC 2

CONE (16/8/2017): 1,5 X 1,0 X 0,8 CM – NIC 3, MARGENS LIVRES

M.C.C. 43 anos

MARÇO /2018

CONE (16/8/2017): 1,5 X 1,0 X 0,8 CM – NIC 3, MARGENS LIVRES

Citologia (MARÇO/2018): Carcinoma Escamoso Invasivo



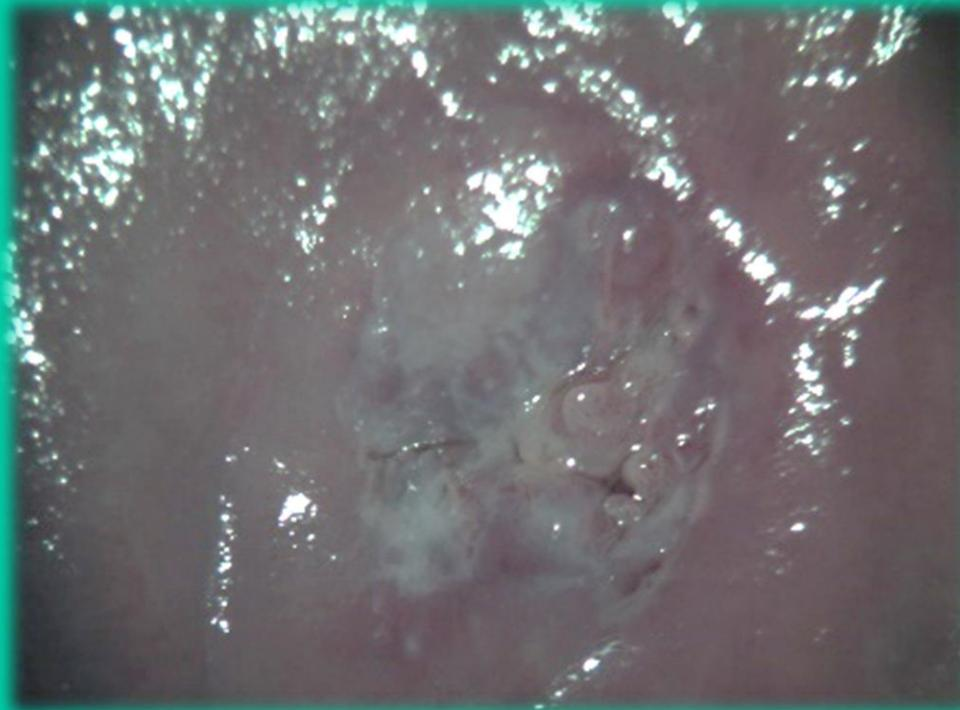

Colposcopia: Epitélio acetobranco denso, adentrando o canal.

Histopatológico: NIC 3

CONE (11/4/2018): NIC 3, MARGEM ENDOCERVICAL COMPROMETIDA.

RNM : TUMOR de 2cm próximo ao OCl...

O QUE VEM PELA FRENTE ?

INTRODUÇÃO DO RASTREIO PRIMÁRIO COM TESTE

O VALOR DO EXAME DE PAPANICOLAU COMO UM TESTE DE REFLEXO
É DESCONHECIDO.

TESTE DE PAPANICOLAU REFLEXO.

O QUE VEM PELA FRENTE ?

CONHECIMENTO DO RESULTADO DO HPV INFLUENCIA O
CITOTECNOLOGISTA

A SENSIBILIDADE DO TESTE DE PAPANICOLAU **AUMENTA**

AUMENTO DA TAXA DE **FALSO-POSITIVO**

PROGRAMA DE
CORRELAÇÃO
ENTRE
COLPOSCOPIA – CITOLOGIA - HISTOLOGIA



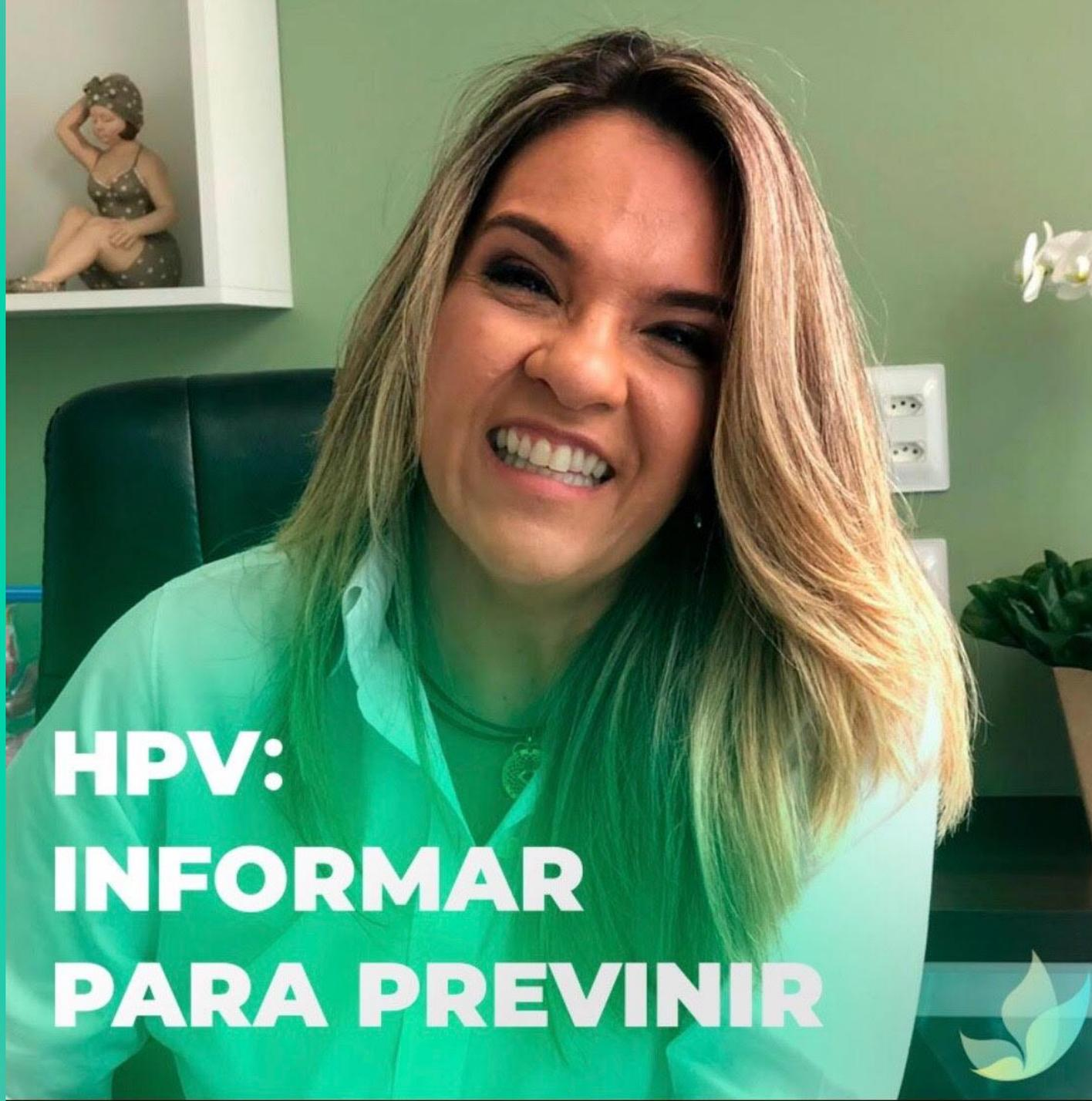

**HPV:
INFORMAR
PARA PREVINIR**



OBRIGADA !!!

**FIQUE DE OLHO NAS NOSSAS
REDES SOCIAIS**

  @DRA.FLAVIAMENEZES29

  CONSULTÓRIO DRA. FLAVIA MENEZES

WWW.FLAVIAMENEZES.MED.BR




Dra. Flávia Menezes

COLPOSCOPISTA