

## Pericarditis viral

*Paúl Huerta, José Antonio Parejo, Ivette Montes de Oca,  
María Eugenia Chillida, Andreína Réquiz*

Paciente femenina de 18 años de edad sin antecedentes médicos conocidos, quien presentó rinorrea anterior hialina y fiebre 15 días previo a su ingreso.

Esta clínica se autolimita a los 5 días, permaneciendo asintomática por 2 semanas, cuando consulta por disnea y dolor en tórax anterior, que mejora

ba al sentarse. En el ecocardiograma se evidenció derrame pericárdico importante. Se ordenó perfil inmunológico (ANA, Anti-DNA, Anti-Smith, Complementos) los cuales fueron negativos, así como la serología para CMV y Epstein - Barr que fueron negativos; a los 21 días presenta resolución espontánea.



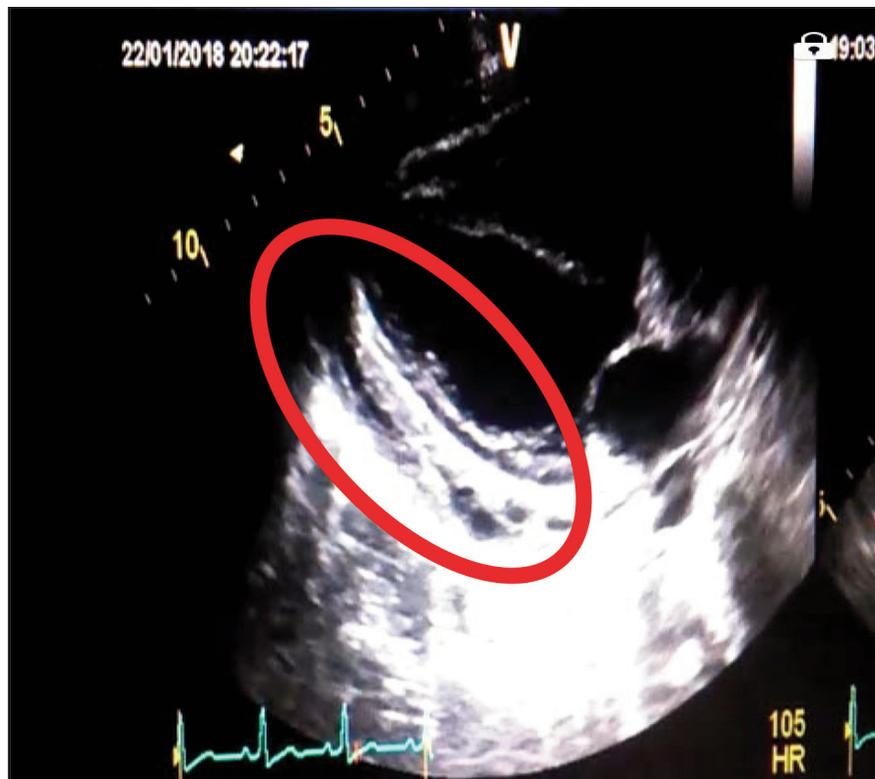

\* Hospital "Dr. Domingo Luciani", Servicio de Medicina Interna, Postgrado de Medicina Interna -UCV