# Tapa metálica de botella como cuerpo extraño en esófago

*Oscar Eskola-Villacís* [1]
*Freddy Maya-Aguirre* [2]
*Edisson Moya-Paredes* [3]

OPEN ACCESS
Este artículo está bajo una licencia de Creative CommonsAttribution-NonCommercial-NoDerivs 3.0 Unported License

1 Médico, Postgradista B5, Cirugía Cardiotorácica; Universidad San Francisco de Quito; Hospital Carlos Andrade Marín.
2 Médico, Residente asistencial, Cirugía Cardiotorácica; Hospital Carlos Andrade Marín.
3 Médico, Cirujano Torácico; Tratante de la Unidad de Cirugía Pulmonar; Hospital Carlos Andrade Marín.

**Correspondencia:** Dr. Oscar Andrés Eskola Villacís
**E-mail:** oandresskv@hotmail.com

**Recibido:** 14 – Mayo – 2015
**Aceptado:** 05 – Junio – 2015

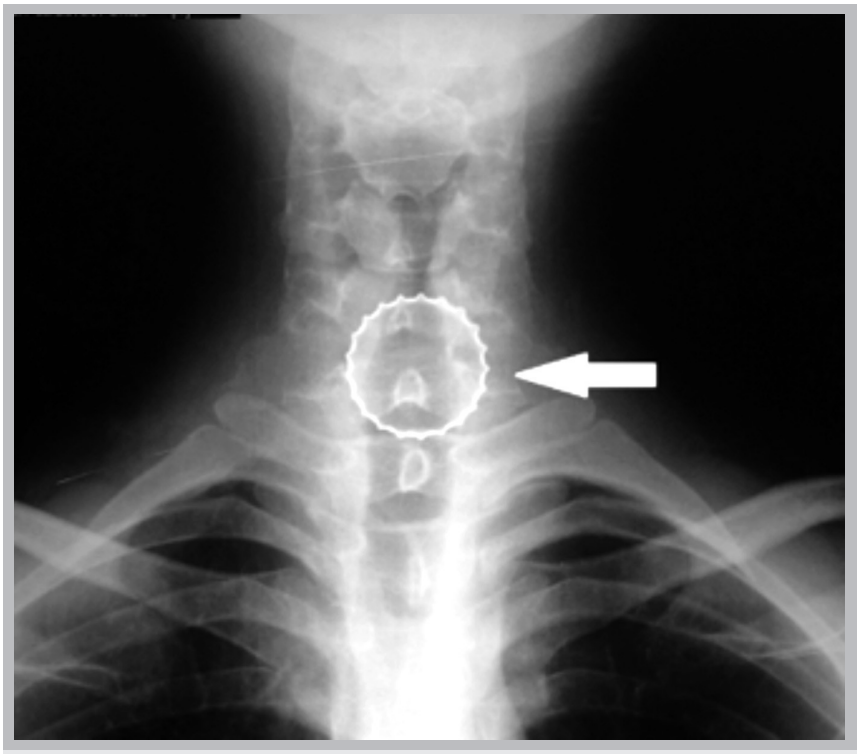


**Foto 1.** Radiografía postero-anterior de cuello.

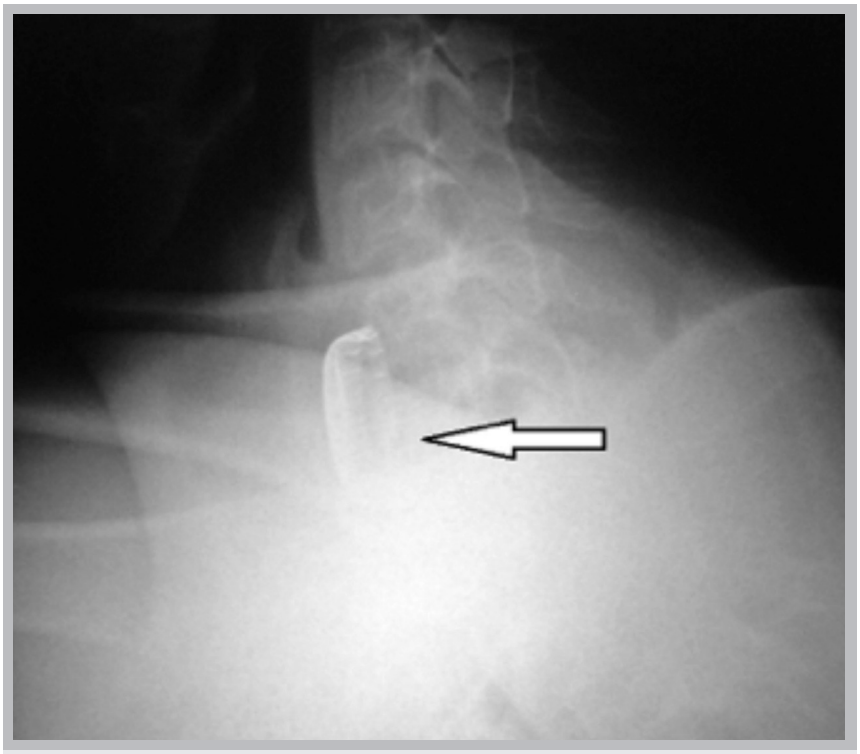


**Foto 2.** Radiografía lateral de cuello.

**Forma de citar este artículo:** Eskola-Villacís O, Maya-Aguirre F, Moya-Paredes E. Tapa metálica de botella como cuerpo extraño en esófago. Rev Med Vozandes 2015; 26: 53 – 54.




**Foto 3.** Objeto metálico extraído mediante esofagoscopía rígida.

Paciente de 22 años de edad, que estando bajo estado etílico bebió una cerveza que aún tenía la tapa metálica sobre el pico de la botella, deglutiendo de forma accidental ese objeto junto con parte del contenido líquido. Presentó disfagia notoria, tos y vómito, sin lograr eliminar el cuerpo extraño. Por la persistencia del cuadro acudió a emergencia de nuestro hospital, a las 6 horas del inicio del cuadro. Al examen se encontró un paciente ansioso, aún bajo efectos de alcohol, sin disfonía y con signos vitales estables. La auscultación pulmonar o cardiaca fue normal. En las radiografías de tórax posteroanterior y cuello, se observó la presencia de un objeto metálico a nivel del cuello, compatible con tapa de botella de cerveza y localizado en tercio superior del esófago; **fotos 1 y 2** (**flechas**). Fue valorado por Gastroenterología y en la endoscopia digestiva alta no fue posible remover el objeto por varias ocasiones. Cirugía Torácica decidió en uso de esofagoscopia rígida y se logró retirar un cuerpo metálico, correspondiente a tapa de botella; **foto 3**. El paciente permaneció hospitalizado tres días en el servicio de Cirugía Torácica, bajo vigilancia de probables complicaciones secundarias a la remoción del presente cuerpo extraño, luego de lo cual fue dado de alta.

## Conflictos de interés

Los autores declaran no poseer conflictos de interés.

## Financiamiento

Ninguno.

## Contribuciones de los autores

OE preparó el reporte. FM documentó fotográficamente. EM y FM fueron los cirujanos a cargo del procedimiento quirúrgico.