

Metástasis pulmonares de tumor hepático primario con neumonía post-obstruictiva

*Dayana Campos**

Paciente masculino de 63^a con antecedentes de Hepatocarcinoma en tratamiento con quimioterapia, quien consultó por presentar dificultad respiratoria progresiva con limitación funcional para realizar actividades habituales y tos productiva persistente, abundante, verdosa.



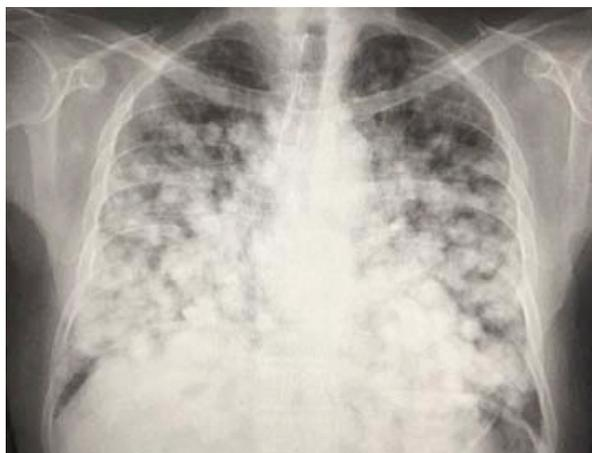

Endoftalmitis en mujer con Enfermedad Renal Crónica e infecciones múltiples

*Hector Carrasquero**

Mujer de 27 años, con enfermedad renal crónica estadio V (ERC-V) en hemodiálisis. Absceso vascular complicado con Endocarditis tricuspídea, neumonía de múltiples focos, miositis en MSD y Endoftalmitis.



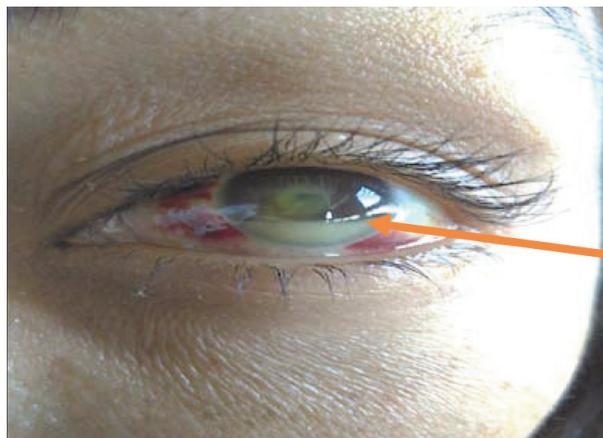

* Servicio de Medicina Interna. Hospital Dr. Domingo Luciani.
Estado Miranda. Venezuela.